



رعد
المعين
4

العدد: ٤٤٤

التاريخ: ١٩ / ٧ / ٢٠٢٦

السيد وزير التعليم العالي والبحث العلمي المحترم

م/ طلب نقل

تحية طيبة ..

نرافق لكم طياً نسخة مصورة للطلب المقدم من قبل الطالب (محمد راغب حامد) مشرف اختصاصي علوم حياة على ملاك تربية نينوى ، حاصل على مقعد لدراسة الماجستير في (علوم الحياة / كلية التربية للعلوم الصرفة / جامعة البصرة) حسب الامر الجامعي تدوير بين الجامعات (٢١٥٦/٧/٣ في ٢٠٢٥/٨/٣١) وعلى النفقة الخاصة بالتدوير من كلية التربية للعلوم الصرفة من جامعة تكريت التي اجتاز الموماً اليه الامتحان التنافسي فيها بنجاح ، وقد اجلت السنة الدراسية التحضيرية تأجيل اول حسب الامر الجامعي (٢٨٩/٧/٣ في ٢٠٢٦/٢/٩) والذي يروم فيه من معاليكم التفضل بالموافقة على استثناء الموماً اليه ونقل مقعده الدراسي الى جامعة تكريت لأسباب عائلية صحية مما يصعب على الموماً اليه ترك عائلته وكما مرفق بالتقارير الطبية المرفقة طياً .

تفضل سيادتكم بالموافقة على استثناء الموماً اليه ونقل مقعده الدراسي الى

جامعة تكريت.

راجين تدخلكم الشخصي واعلامنا ... مع التقدير

المرفقات :

- اصل الطلب .
- نسخة من التقارير الطبية .

نسخة الى :

- الأرشيف للتأشير والحفظ .

التأيب

راكان الشیخ صبیح غازي الحنشل

عضو لجنة النزاهة

الدورة السادسة

٢٠٢٦ / ٧ / ١٨

بسم الله الرحمن الرحيم

السيد معالي وزير التعليم العالي والبحث العلمي المحترم

موضوع الطلب / نقل

إني الطالب (محمد راغب حامد عبدالله) مشرف اختصاصي علوم حياة وعلى ملاك
تربية نينوى قد حصلت على مقعد لدراسة الماجستير في علوم الحياة في كلية التربية للعلوم
الصرفة جامعة البصرة حسب الامر الجامعي تدوير بين الجامعات ٣ / ٧ / ٢١٥٦ في ٣١ / ٨ /
٢٠٢٥ وعلى النفقة الخاصة بالتدوير من كلية التربية للعلوم الصرفة من جامعة تكريت التي
اجتزت الامتحان التنافسي فيها بنجاح , وقد أجلت السنة الدراسية التحضيرية تأجيل اول حسب
الامر الجامعي ٣ / ٧ / ٢٨٩ في ٩ / ٢ / ٢٠٢٦ للأسباب المذكورة لاحقا , لذا اطلب من جنابكم
الكريم تسهيل امر الاستثناء لنقل مقعدي من جامعة البصرة الى جامعة تكريت كلية التربية
الصرفة علوم الحياة وذلك للأسباب العائلية الصعبة منها زوجتي تخضع للعلاج البايولوجي
كونها مصابة بمرض مناعي (داء الذئبة الحمراء) مزمن ومضاعفاته التهاب الكلية من
الدرجة الرابعة وكذلك ابني البكر يعاني من (التهاب الشبكية الصباغي المزمن) ويتطلب
متابعة شخصية ودورية كما ان والدي ووالدتي مصابان (بالسرطان) ويتطلب مني متابعة
حالتهم الصحية . اضافة لما لاقيته من صعوبة الوصول وخطورة الطريق والتكلفة وبعد
المسافة عن محل سكني في محافظة نينوى .

ولكم جزيل الشكر والتقدير وحفظكم الله وادامكم لبناء ورعاية وطننا العزيز

المرفقات نسخة من تقارير المستشفى



مقدم الطلب : محمد راغب حامد

التاريخ : ١٥ / ٧ / ٢٠٢٦

الموبايل : ٠٧٧٤٠٩٤٢٥٠٥

الدكتور

محمد قحطان بشير

إختصاص طب وجراحة العيون



مجمع الحدباء الاستشاري التخصصي للعيون

شهادة البورد العربي (دكتوراه) CABO.phth.

زميل المجلس العربي للإختصاصات الطبية

رقم التسجيل 35009 في 2005/9/16

M.B.Ch.B.

بكالوريوس طب وجراحة عامة

التاريخ 202٩/٧

اسم المريض : احمد محمد راتب
العمر :

Rx

المرضى بالأمراض
تم كشف المريض ووجد لديه التهاب
الشبكة الصبغ في كلا العينين
مع وذمة الشبكة وياج ١٩٠
رأية وكتابة طبية

0771 001 1358

Handwritten signature

07747711174
07512255230
07739452667

الحدباء التخصصي للعيون

موصول - بداية حي المشارق - قبل احمد الحلواني

بسم الله الرحمن الرحيم

(وإذا مرضت فهو يشفين)

العدد:
التاريخ: ٢٠١٥/٧/١٢

دائرة صحة نينوى
مستشفى الزهراوي التخصصي بالموصل

تقرير طبي

استنادا الى التقييمات المركزية وبناءا على الطلب التحريري المقدم من قبل المريض
(راغب حامد عبدالله) في ٢٠١٥/٧/١٢ فيما يأتي التقرير الطبي للمريض انما
تاريخ الدخول: ٢٠١٥/٧/١١
تاريخ الخروج: ٢٠١٥/٧/١٢
رقم الطيلة: ٢٠١٥-١٨٨٠٥

((التقرير الطبي))

المريض (راغب حامد عبدالله) البالغ من العمر ٦٧ سنة يعاني من ورم الغدد اللمفاوية
المنتشر في العنق ويحتاج الى علاج في مركز متخصص خارج القطر وبناءا على طلبه
زود بهذا التقرير الطبي ...

الطبيب الاستشاري
د. محمد صالح يونس
رئيس قسم الجراحة

مصادقة / مدير المستشفى

على عبد المطلب محمد
مستشاري جراحة العنق والاذن والحنجرة
الطبيب الاستشاري
علي عبد المطلب محمد
اختصاصي جراحة الاذن والاذن والحنجرة

نسخة منه الى:

وحدة التقارير والاجازات مع الأوليات /الصادرة

ملاحظة // يتحمل الطبيب المعالج المسؤولية عن مضمون التقرير الطبي امام الجهات المسؤولة ...

ط / محمد

مستشفى التخصصات الطبية
 العيادة الاستشارية لأمراض الثدي
 Al-Khansar Breast Center

رقم الملف الطبي: ١٠٠٠٩ / ٢٢ التاريخ: ١٢ / ١٢ / ٢٠١٩
 اسم المريضة: كينان محمد
 رقم الفهرس: ١٢٣٤٥٦٧٨٩
 سنة الميلاد: ١٩٨٥

Mammography Report

Digital ☒

Analogue ☐

Rt. Breast:

} → mastectomy

Rt. Axilla:

Lt. Breast: sh, normal breast tissue
 density of (B).
 → NO S.O. L. seen
 → no calcification

Lt. Axilla:

clear

Conclusion:

Rt mastectomy.
 Lt → (B) density breast

Imaging Specialist: Signature:

Name:

19/12/2019

Dr. Al-Khansar



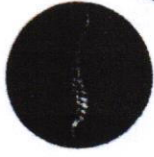

العيادة التخصصية
لأمراض المفاصل و الفقرات

الدكتور علي عبدالرحمن الملا ذنون

FIBMS(Rheum) . FIBMS (Med) . MB Ch B

إختصاص دقيق في أمراض المفاصل والمخبرات والروماتيزم
بمساعدة التورود (الدكتوراه) في أمراض المفاصل والتأهيل الطبي
عضو رابطة صحة المفاصل والمفاصل المرافقة
عضو جمعية نرق المفاصل المرافقة

التاريخ: ٢٠٢١ / ١٠ / ١٤
RX

الاسم: / سيات عسور
العمر: ٢٤

المريضة تعاني من داء الزئبق الأوراري
وهذا مفاصله (المفاصل الكبيك الكليوية)
ومتراسهم) وهي قلة العلاج بالعقار
البيولوجي والأدوية المتبعة للمناعة
وتتنام إلى علاج متر وصارفة درريج
وقد ترددت بهذا الكثير من
كل طلبها

المستشار
علي عبدالرحمن الملا ذنون
إختصاص في أمراض المفاصل

ملاحظة: عطلة العيادة الاثنين والخميس

00964 771 982 0064

رقم التسجيل في نقابة الأطباء 28701 في 2000/9/14

سارع المعارف - محمد السموح الطبي - معالج بـ ارسد الرساري

مختبر الدكتور نزار الطبي الاستشاري

NAZAR Medical Laboratory

Consulting Pathology & Laboratory
Medicine

FNA- Clinic



الدكتور نزار محمد طاهر
للتحاليل المرضية والتسجية والخلوية
والهرمونات والكشف المبكر عن الأورام
عيادة السحب بالإبرة الدقيقة
طبيب اختصاص بالفحص النسيجي والخلوي
رعاية البورد الأوروبي في التشخيص النسيجي
شهادة البورد الأوروبي في الأنسجة المرضية
شهادة الدكتوراه في علم الأمراض بالجامعة الأردنية

العنوان: الموصل - مجمع ادم الطبي - المجموعة الثقافية

PATHOLOGY REPORT

Sex & Age : Female, 33 years

Clinical History :

A case of SLE presented with proteinuria

اسم المريض : ايمان محمود محمد علي

الطبيب الاختصاص : د. عزام حسين

المختبر

Nature of specimen: Renal biopsy

PATH. NO. : 45 / 10 - 23

MATERIAL RECEIVED:

Specimen consists of two cores of firm greyish tissue measuring 3 cm in aggregate, few tiny fragments of firm greyish tissue measuring 0.5 cm in aggregate, all sampled.

MICROSCOPIC DESCRIPTION:

Sections show a total of 37 glomeruli identified at different levels, most of them show mesangial proliferation with focal hypercellularity, necrosis and cellular fragmentation. Cellular crescent formation seen in 3 glomeruli. NO basement membrane thickening is noted. The interstitium, tubules & blood vessels are unremarkable.

DIAGNOSIS: Renal biopsy:

- LUPUS NEPHRITIS, ISN/RPS classification , CLASSES IV.

Consultant Pathologist
Nazar M.T. Jawhar, MD
European & Jordanian Board

Date: 5 / 10 / 2023

العنوان: الموصل - مجمع ادم الطبي - المجموعة الثقافية

Al-khansaa hospital
x-ray department
MRI unit



مستشفى الخنساء التعليمي
للنساء والأطفال
شعبة الأشعة
وحدة الرنين المغناطيسي

التاريخ ٢٠١٢/١٢/١٢

اسم المريض : هيفاء قاسم



أنثى



ذكر

الجنس:

العمر: ٥٤ سنة

REPORT

MRI OF LSS

Sequence used T2W,sag,axi, myelo

Examination reveals mild scoliosis at lower
Lumbar region with marked degenerative changes &
destruction of L3—4 adjacent surface & hypertrophy of
ligamentum flavum & bulging disc at L4—5, L3—4
Cause degenerative spinal stenosis.
Post gado no abnormal enhancement .

الدكتور
سعيد عبد الوهاب حمدان
رئيس قسم الأشعة

الاسم : ايمان محمد
العمر : ٣٥ سنة

المرحومہ تعالیٰ رحمۃً واسعہً علیہ

فصل فی جہان

Retaxin-ab crop
v. l 500g

→ - 7 55

الدكتور

الدكتور
أبو القاسم شاذلي علي

المراجعة خلال خمسة أيام



مستشفى المدينة الأهلية
Al-Madina Private Hospital

الطبيب الاستشاري

ابراهيم عاصي السبعراوي

Dr. IBRAHIM ASSI AL-SABAAWI

اختصاص دقيق امراض وزراعة الكلى

بورد اختصاص دقيق امراض الكلى

بورد اختصاص امراض باطنية

F. I. B. M. - C. A. B. M.

رقم التسجيل ٢٤٨٦٩ في ١٩٩٦



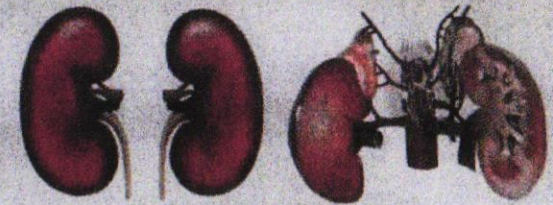

Ø07705547776 Ø07705587776

007501847776 007501857776

هاتف العيادة 007748264229

لعراف - الموصل - مدخل حي المالكية

العيادات الاستشارية داخل مستشفى المدينة

✉ info@madina-hospital.com