

معالي وزير الداخلية المحترم

م / طلب نقل

إني المفوض محمد علي ذنون يونس عبدالله، أحد منتسبي الشرطة الاتحادية / الفوج الأول / اللواء (25) / نينوى، أتقدم إلى سيادتكم بطلبي هذا، راجياً التفضل بمفاتحة الجهات ذات العلاقة لاستحصال الموافقة على نقلي إلى إحدى أفواج الدفاع المدني داخل الموصل.

ويأتي طلبي هذا نظراً لظروفي الصحية والإنسانية، إذ أعاني من التهاب مزمن في الغدة الدرقية، كما أن زوجتي مصابة بمرض السرطان كما موضح في التقارير المرفقة، الأمر الذي يتطلب مني التواجد المستمر إلى جانبها ومرافقتها لتلقي العلاج ومراجعة المؤسسات الصحية، وهو ما يصعب تحقيقه بحكم طبيعة واجباتي الحالية. لذا، ألتمس من سيادتكم التكرم بالموافقة على طلبي، لما فيه من مراعاة لظروفي الصحية والعائلية، ولكوني أرغب بالعمل ضمن ملاك الدفاع المدني بما يتيح لي الاستمرار في أداء واجبي الوظيفي إلى جانب الوفاء بواجباتي الأسرية

هذا ولكم الامر مع فائق الاحترام.

المفوض: محمد علي ذنون يونس عبدالله

رقم الهاتف: ٠٧٥٠٥٨٨٦١٤٤

مستشفى الاورام والطب النووي التخصصي

م / تقرير طبي

استشارية الطب النووي

اسم المريض الثلاثي: محمد علي ذنون يونس

العمر: ٤٣

التشخيص: التهاب الغدة الدرقية المزمن

تم فحص المريض من قبلي في العيادة الاستشارية وتبين ما يلي:

المريض المذكور اخلاص مصاب بالتهاب الغدة الدرقية المزمن مع وجود عقد في الغدة الدرقية، وهو مسترسل العلاج. علاوة على ذلك، يحتاج للمتابعة و اجراء الخزعات الدورية، وقد زدت من التقرير بناء على طلبه لتفصيله.



Handwritten signature of the physician.

الطبيب الاختصاصي المعالج

٢٠٢٠/٤/٦

الدكتور

حمدي عصمت طاهر الريكاني

دكتوراه (بورد) الاشعة و النويبر و الفراس و الرنين المغناطيسي
اختصاص الاشعة التشخيصية

Radiology Board M.B.Ch.B, F.K.B.M.S

Member of ACR عضو الكلية الامريكية لاطباء الاشعة

For Advanced Medical Diagnosis
and image-guided interventions



الدكتور

صهيب حسن محمد طاهر المزوري

دكتوراه (بورد) الاشعة و النويبر و الفراس و الرنين المغناطيسي
اختصاص الاشعة التداخلية (الهند)

Radiology Board F.K.B.M.S Interventional Radiologist (India)

عضو الجمعية العربية للأشعة التداخلية
Member of PAIRS

عضو الجمعية الأوروبية للأشعة التداخلية
Member of CIRSE

NAME خالدة محمود حسين 35 YRS. F DATE: 19-02-2022

Referred by. د. حلمي عبدالستار الحافظ المحترم

=====

RIGHT BREAST LESION; BIRADS 5

two wide bore tru-cut biopsies are taken from the upper inner quadrant LESION under ultrasound, using local anesthesia.

Fixed with formalin.

Radiology:

BI-RADS 5 ; very suspicious breast lesion.

CT showed multiple lytic bony lesions (likely metastasis)

For your kind histo-pathological examination please.

7
Smelly



center.vajeen@gmail.com

Vajeen Hospital

0751 125 6226



دهوك - شارع مستشفى آزادي - جانب مديرية العامة لتربية محافظة دهوك

Dr. MOHAMMED T. YAHAY

Specialist in radiology and diagnostic imaging.

Iraq. Mosul. Almasaref.

Mobile: +964 751 048 4940.

Name: خالد محمود

Age:

Date: 2022-08-22

Referring Doctor: Dr Shaiban Almukhtar Esq.

PET CT review & comparison with old one in Mar 2022:

Right breast lobulated multicentric FDG active mass 10 x 19 mm, clear adjacent axilla

Multifocal mainly sclerotic bony metastases and few are FDG avid.

Normal pulmonary fields. No SOL is seen

Normal hilum & mediastinum

No evidence of pleural thickening or pleural effusion

Normal both adrenal glands

Liver normal size and shape normal density no abnormal enhancement or focal lesion

Spleen & Pancreas are normal in size, and density, no focal lesion

Both kidneys look normal in size, no focal lesion, normal PCS, no stone,

Urinary bladder has normal wall thickening, no focal lesion

Retroperitoneal space looks normal

No any enlarged LN. No any free fluid

Normal scanner bones.

Impression:

Right breast tumor with bony metastases and comparing with old PET there is sign of Good Partial Response to treatment as decrease SUVmax of the breast tumor with decrease size, disappeared axillary LAP, decrease foci of FDG avid bone metastases.

RADIOLOGIST: DR. MOHAMED TAHSEEN M.B.CH.B, C.A.B.H.S



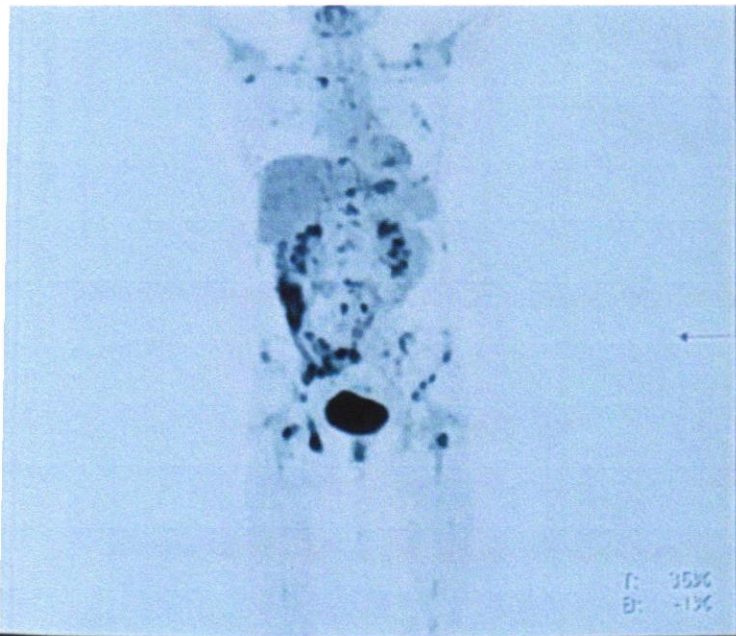

T: 35%
B: -1%



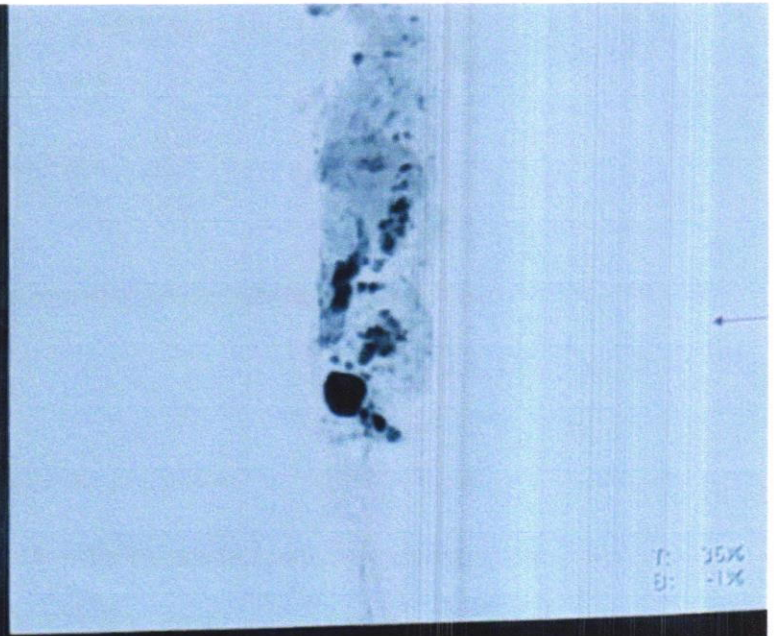

T: 35%
B: -1%

CT / SIEMENS

Medya Diagnostic Center
HUSSEIN KHALIDA MAHMUD F
ID 162842
C 484 R 484

CT / SIEMENS

Medya Diagnostic Center
HUSSEIN KHALIDA MAHMUD F
ID 162842
C 484 R 484



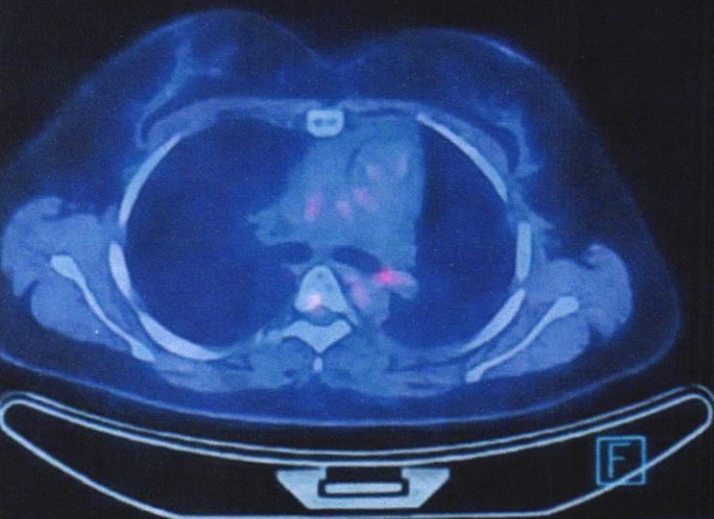

F



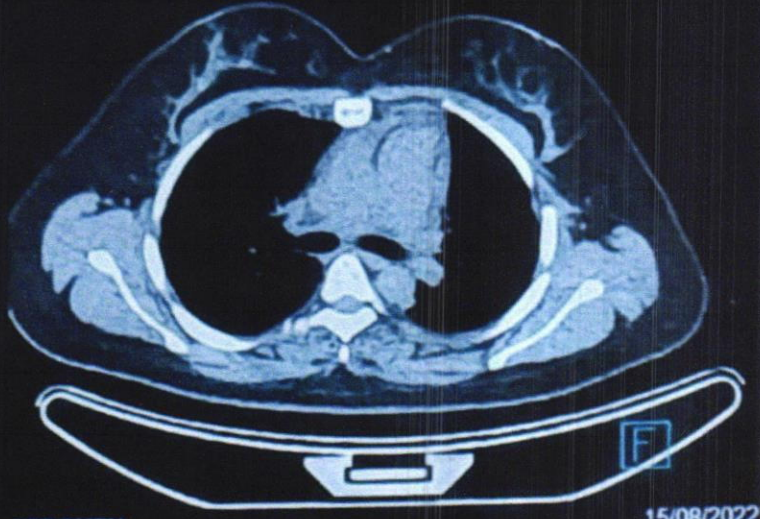

F

ABDOMEN
W: 256 L: 128

15/08/2022
14.01

ABDOMEN
W: 256 L: 128

15/08/2022
14.01

CT / SIEMENS

Medya Diagnostic Center
HUSSEIN KHALIDA MAHMUD F
ID 162842
C 484 R 484

CT / SIEMENS

Medya Diagnostic Center
HUSSEIN KHALIDA MAHMUD F
ID 162842
C 484 R 484



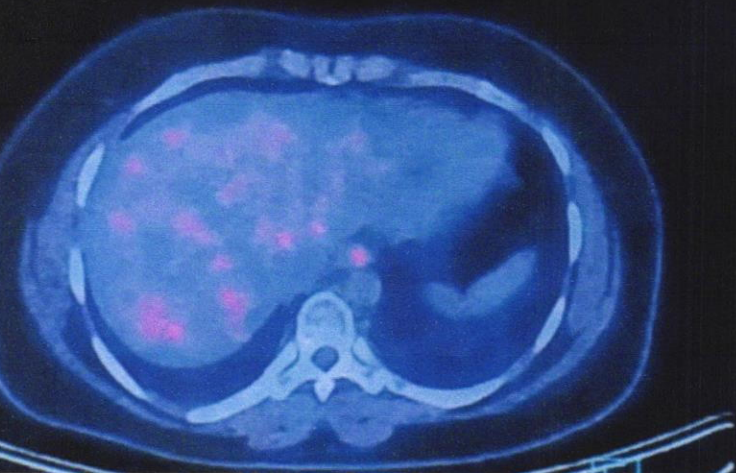

F



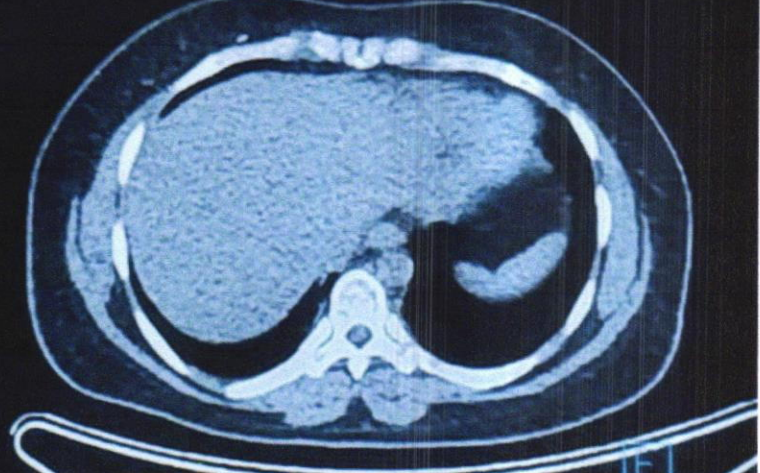

F

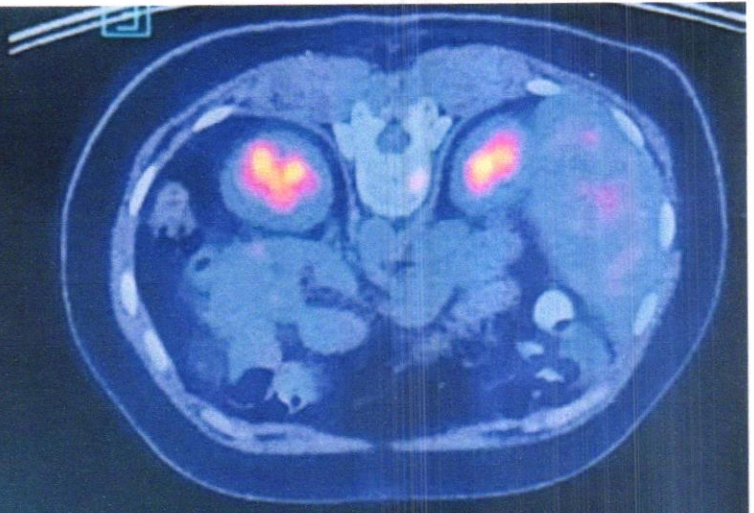

Medya Diagnostic Center
HUSSEIN KHALIDA MAH-MUD F
ID 162842
C 484 R 484

CT / SIEMENS

ABDOMEN
W : 256 L : 128

15/08/2022
14:01

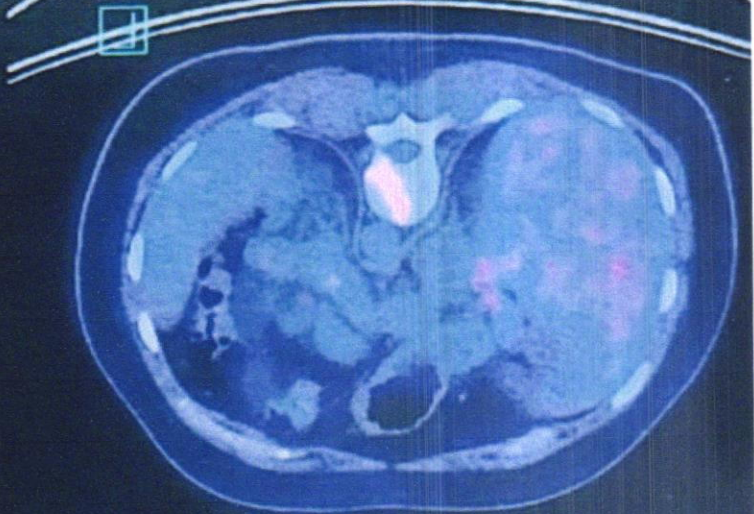

Medya Diagnostic Center
HUSSEIN KHALIDA MAH-MUD F
ID 162842
C 484 R 484

CT / SIEMENS

ABDOMEN
W : 256 L : 128

15/08/2022
14:01

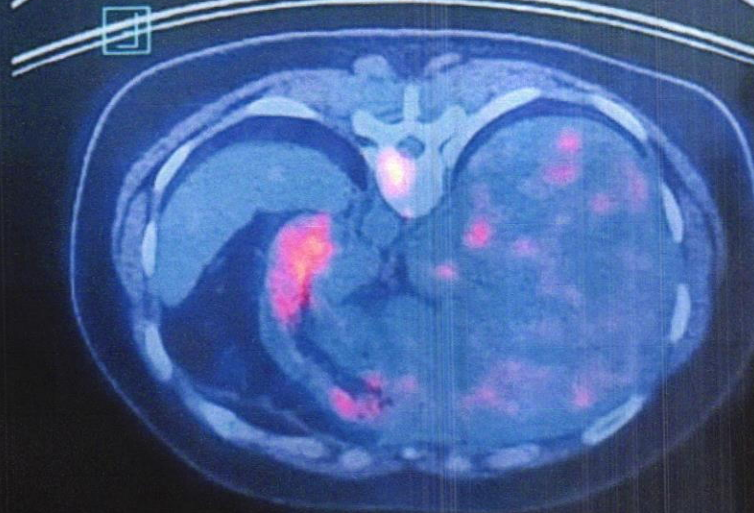

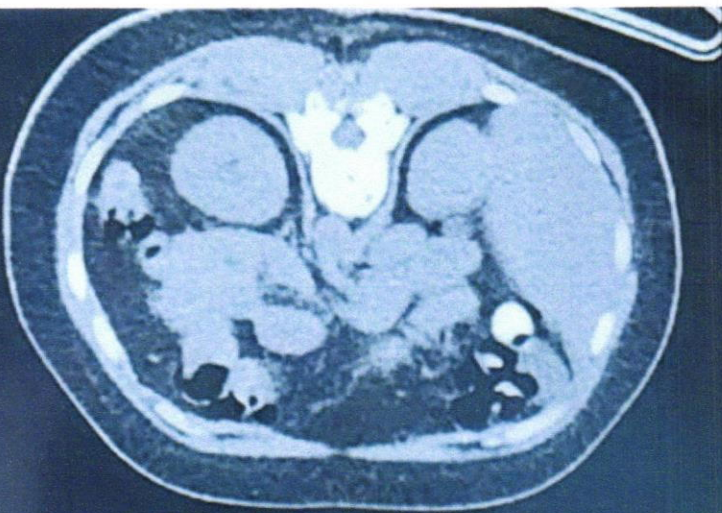

CT / SIEMENS

ABDOMEN
W : 256 L : 128

Medya Diagnostic Center
HUSSEIN KHALIDA MAH-MUD F
ID 162842
C 484 R 484

15/08/2022
14:01

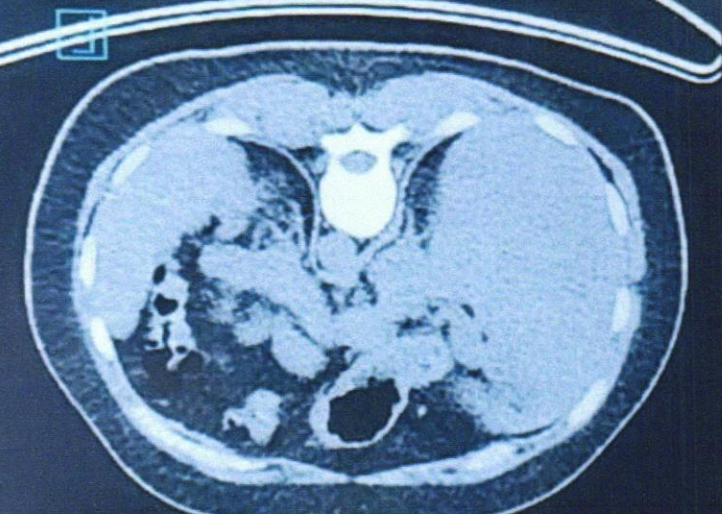

CT / SIEMENS

ABDOMEN
W : 256 L : 128

Medya Diagnostic Center
HUSSEIN KHALIDA MAH-MUD F
ID 162842
C 484 R 484

15/08/2022
14:01



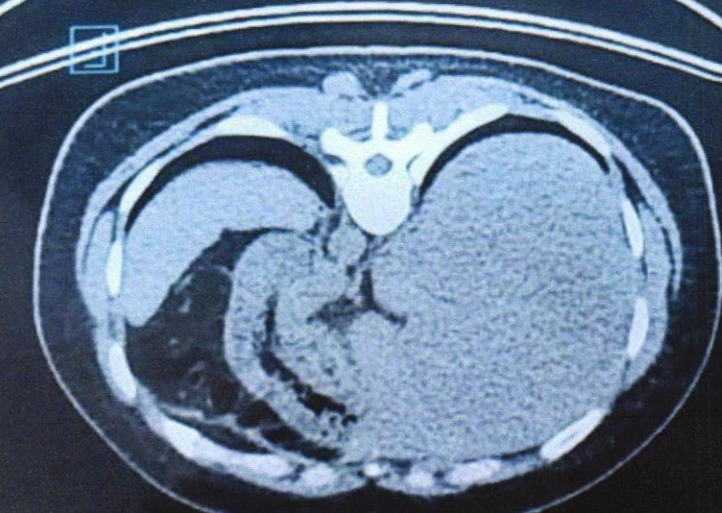

biolab



المركز الألماني للأورام
German Oncology Center

SIEMENS
Healthineers



HCA
Healthcare

CAP
ACCREDITED

العنوان: العراق - النجف - قرية الغدير - شارع السنتر - المركز الألماني للأورام
هاتف المركز: 07722787676 - 07822787676
هاتف المختبر: 07800777313
البريد الإلكتروني: info@germanoncologycenter.de

Director : B.Sc. Haydar Jawad Taha
Director : B.Sc. Ehsan Kadhim Hamad
Sample ID
Patient ID
Type ID

AUTO_04385

المختبر المركزي الألماني

khaleda mohammed

Name

Date of birth

Female

Human

Sex

Test date
Report date
Doctor

19/03/2022 13:28
19/03/2022 13:29

Warning
Serial number

S011488

WBC	L	3.85	10 ⁹ /l	4.00		11.70
LYM%		11.6	%	10.8		45.4
MID%		5.0	%	1.8		17.0
GRA%	H	83.4	%	44.0		80.9
LYM	L	0.45	10 ⁹ /l	0.80		3.30
MID	L	0.19	10 ⁹ /l	0.30		1.70
GRA		3.21	10 ⁹ /l	2.30		8.80
HGB		12.4	g/dl	8.8		16.5
MCH		30.3	pg	23.3		36.1
MCHC		35.9	g/dl	29.7		36.8
RBC		4.08	10 ¹² /l	2.76		5.74
MCV		84.4	fL	76.4		102.0
RDW		14.0	%	11.3		16.7
HCT		34.45	%	26.10		49.60
PLT		309	10 ⁹ /l	97		390
MPV		9.0	fL	7.5		13.1



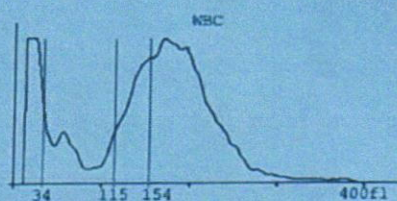

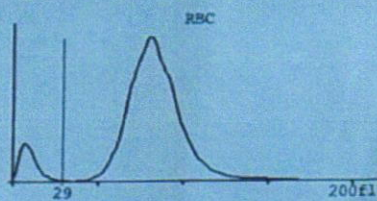

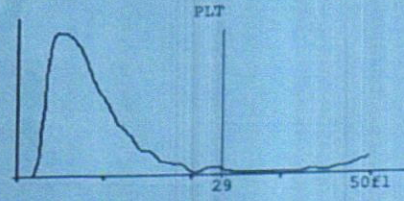

Tech Details

WBC probe voltage: 275/277
RBC probe voltage: 316/318

Lab Director :



الدكتور
محمد نجسين يحيى

أخصائي الأشعة التشخيصية
بمستشفى بورسعيد وجراحة عامة
دكتوراه : د. يحيى : أشعة تشخيصية
رئيس المجلس العربي للأخصائيين التشخيصية
Dr. Mohamed T. Yahy
Specialist radiology and diagnostic imaging
C.A.B.M.S. (rad) M.B.Ch.B.

عيادة لسمر مند السحيطيه
جهاز الرنين المغناطيسي المغلق 1.5T

الدكتور
محمد ميسر نايف

أخصائي الأشعة التشخيصية
بمستشفى بورسعيد وجراحة عامة
دكتوراه : د. ميسر : أشعة تشخيصية
رئيس المجلس العربي للأخصائيين التشخيصية
د. ميسر في عيادته الخاصة
Dr. Mohamed Maysar Naif
Specialist in radiology and diagnostic imaging
M.B.Ch.B. C.A.B.M.S. (rad)

أسم المريض : خلدة محمود

العمر : 36 سنة

التاريخ : February 15, 2022

المحترم

استشاري جراحة الجملة العصبية

الطبيب المرسل : د. حلمي عبد المتار

MRI OF THE CERVICAL SPINE

INDICATION: pain in right upper limb

TECHNIQUE: T1 , STIR and T2 sagittal images through the whole spine in 2 blocks, axial MEDIC sequences. Intravenous contrast was injected.

FINDINGS:

- There is central compression fracture of D1 vertebra, associated with significant retropulsion & thecal sac \ cord compression, compressing both lateral recesses mainly right side, vertebral body shows high signal lesion in body & arch, with other lesions involving other vertebra, no obvious surrounding soft tissue edema or mass lesion seen,
Above description denoting suspected features of pathological fracture, clinical correlation & follow up \or biopsy recommended.
- Spinal cord looks normal.
- No abnormal signal intensity noted in the spinal cord.
- The intervertebral discs are unremarkable.

Dr. Mohamed Maysar Naif

M.B.Ch.B. , C.A.B.M.S.(rad.)



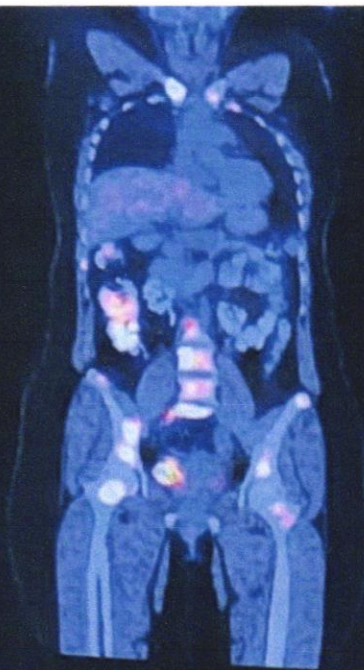

ID 162842
C 484 R 484

A

06/03/2022
12:35



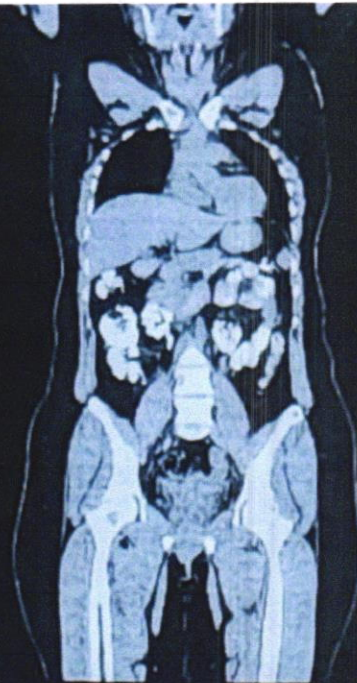

ID 162842
C 484 R 484

A

06/03/2022
12:35



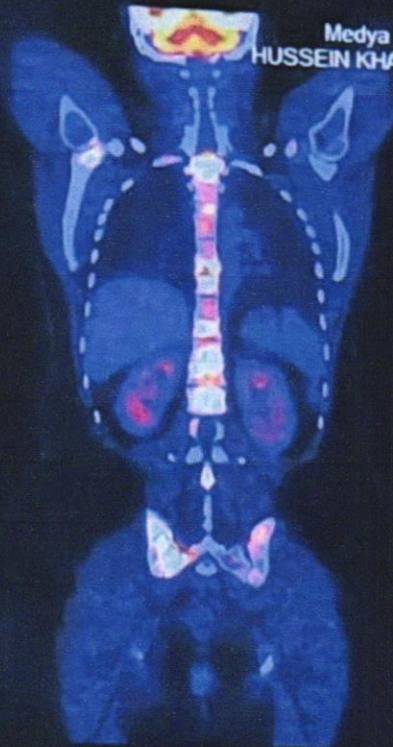

Medya Diagnostic Center
HUSSEIN KHALIDA MAHMUD F
ID 162842
C 484 R 484

A

06/03/2022
12:35



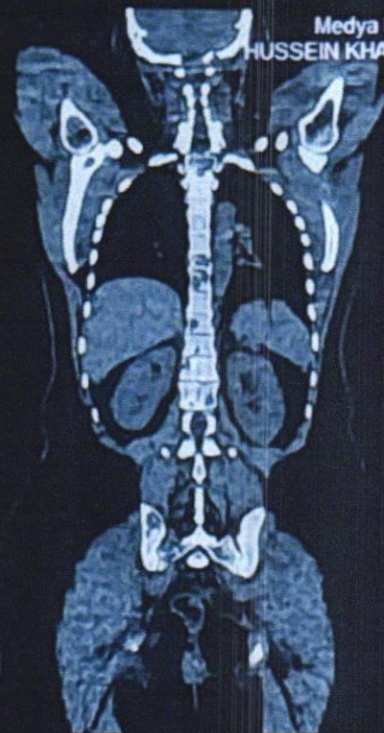

Medya Diagnostic Center
HUSSEIN KHALIDA MAHMUD F
ID 162842
C 484 R 484

A

06/03/2022
12:35



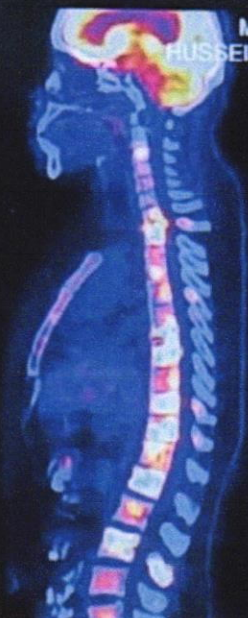

Medya Diagnostic Center
HUSSEIN KHALIDA MAHMUD F
ID 162842
C 484 R 484

A



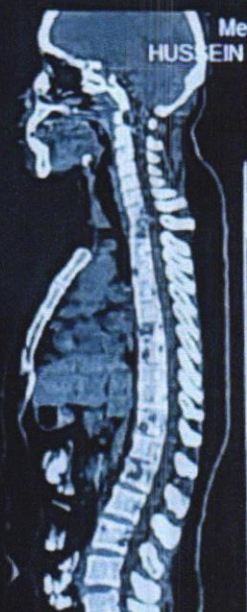

Medya Diagnostic Center
HUSSEIN KHALIDA MAHMUD F
ID 162842
C 484 R 484

A